

Em Tuyết Anh đã được làm phẫu thuật 1 chân (chân phải) vào ngày 2 tháng 6, 2012. Chân trái sẽ được làm vào vài tháng sau khi chân phải và sức khỏe của em được khá hơn. Theo bác sĩ, hiện tại em rất là thiếu dinh dưỡng và quá yếu. Xin ấn vào hình để xem thêm...



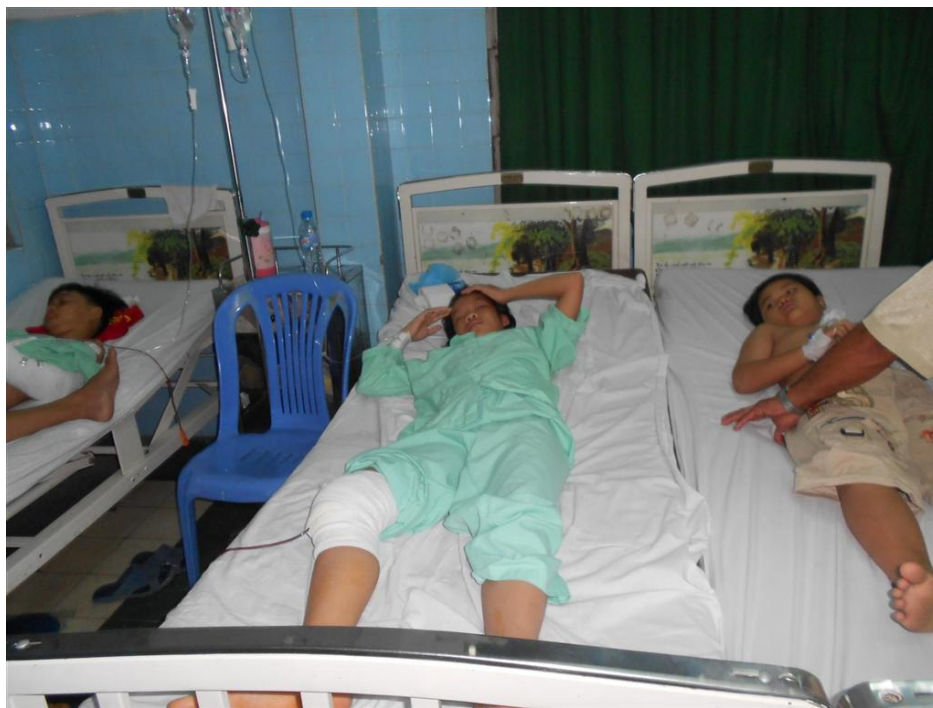

Em Tuyết Anh mới vừa ra khỏi phòng mổ.



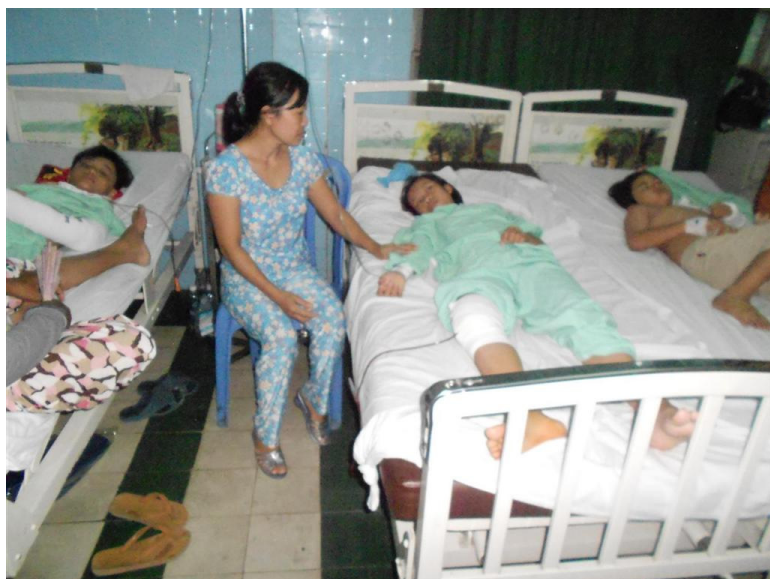

Mẹ của em Tuyết Anh bên giường bệnh.



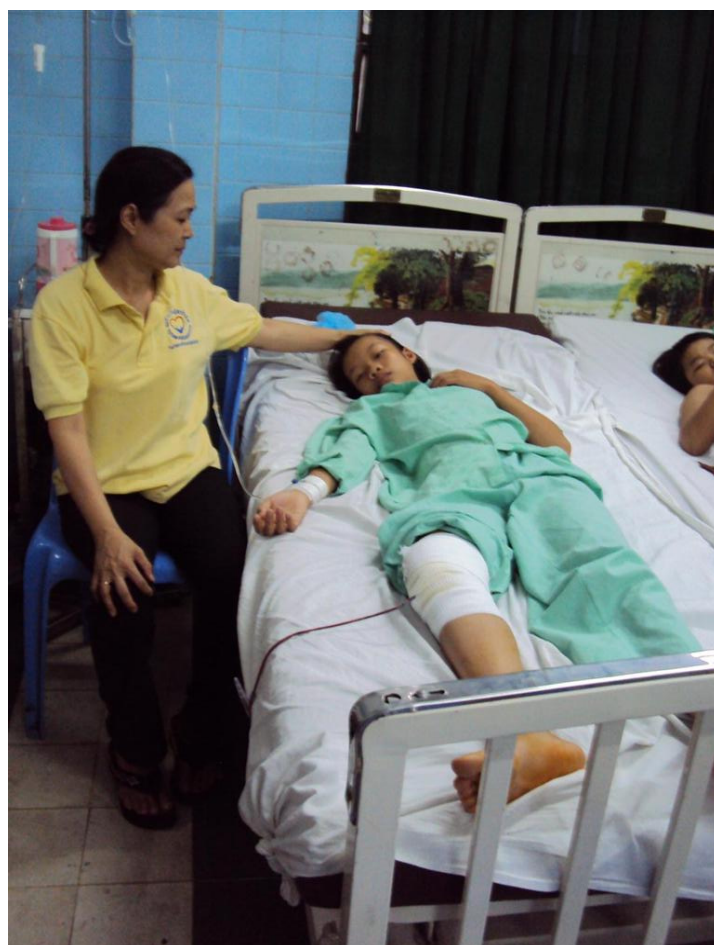

Chị Hoa, đại diện của QTTT tại Sài Gòn, đến thăm.